Tiroidectomia Total



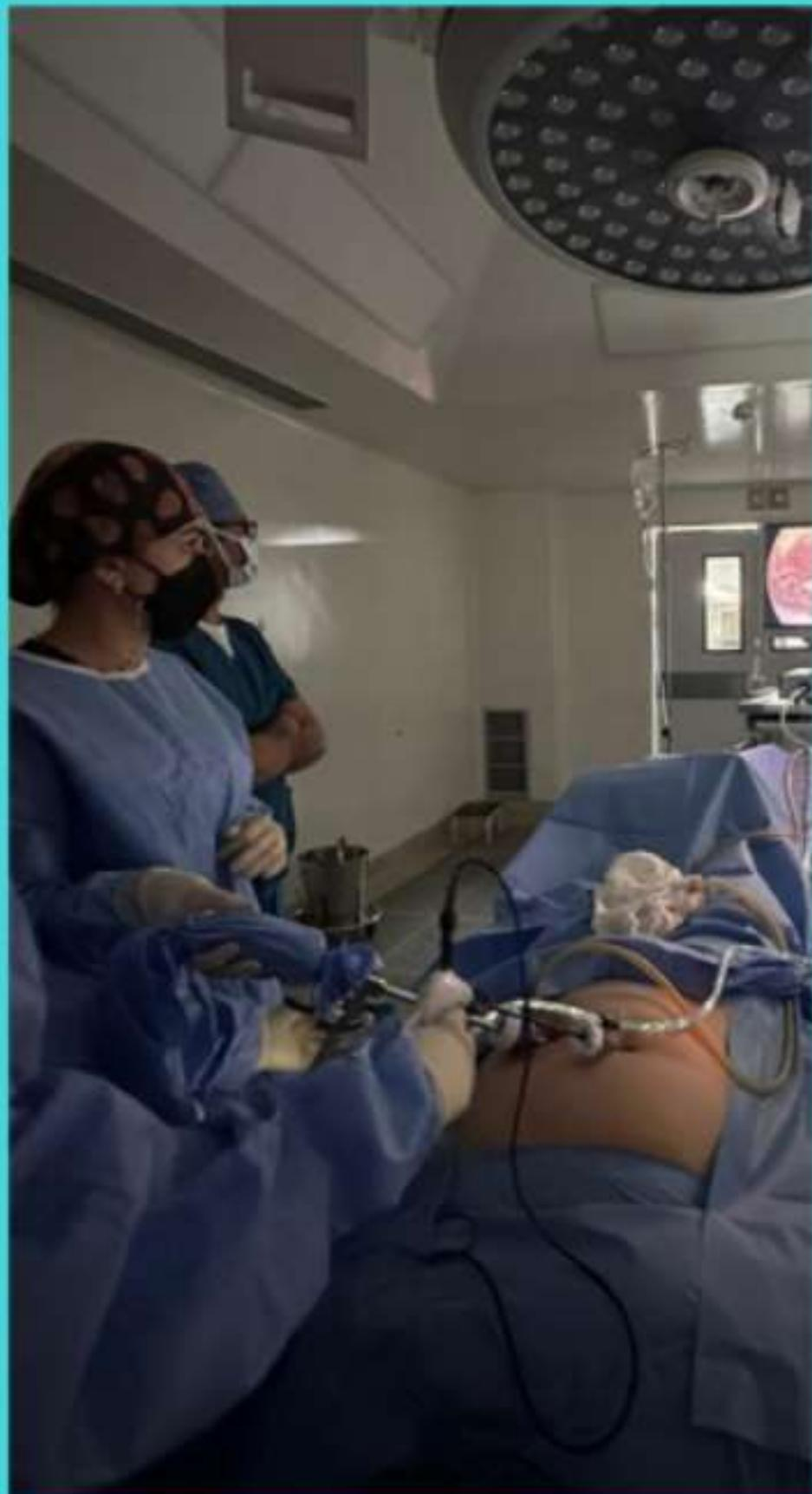

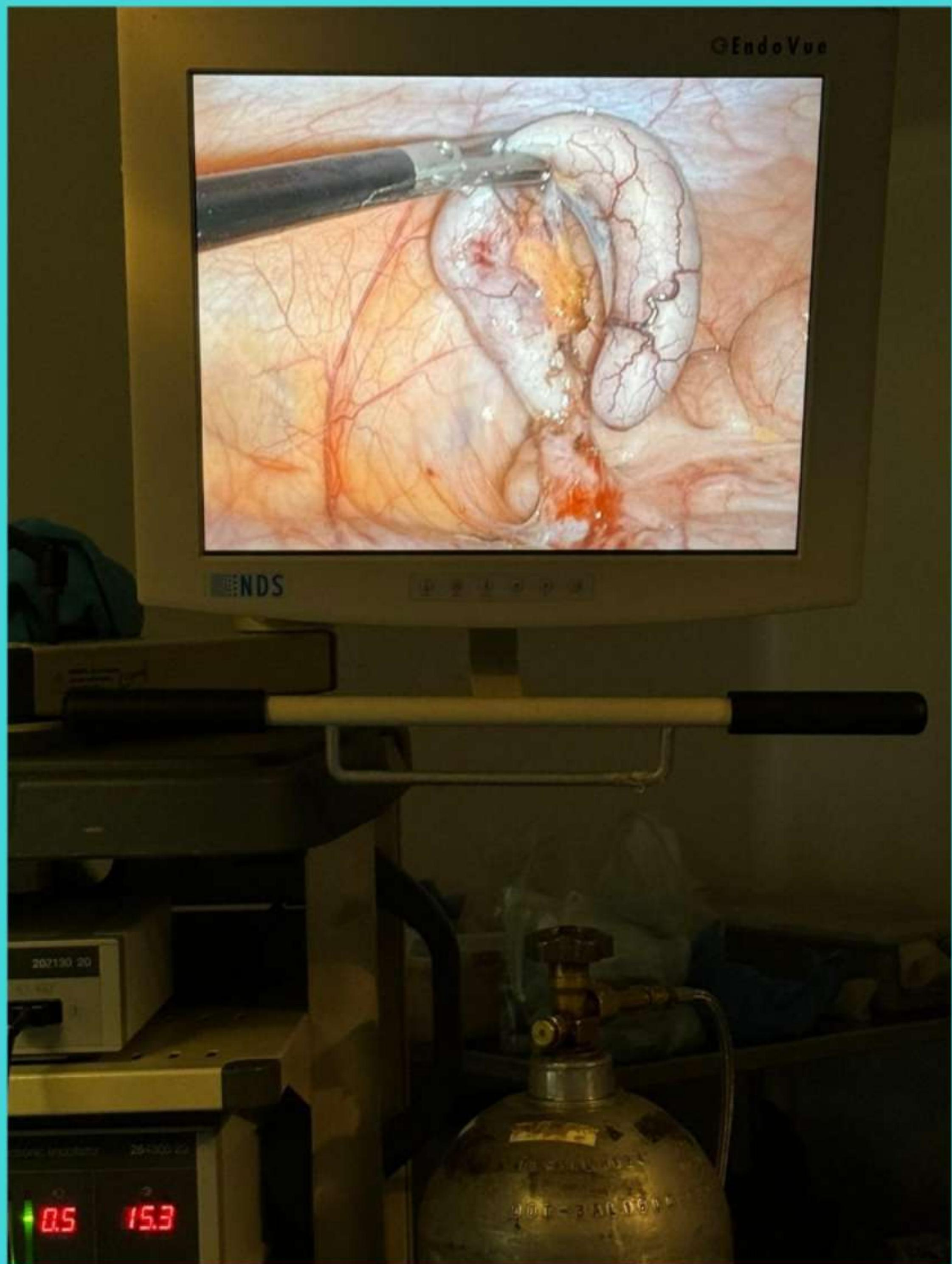

**Apendicitis aguda por
vía laparoscópica**

OMC
Dra. Ofir Michieli Cesin
CIRUGÍA GENERAL Y LAPAROSCÓPICA



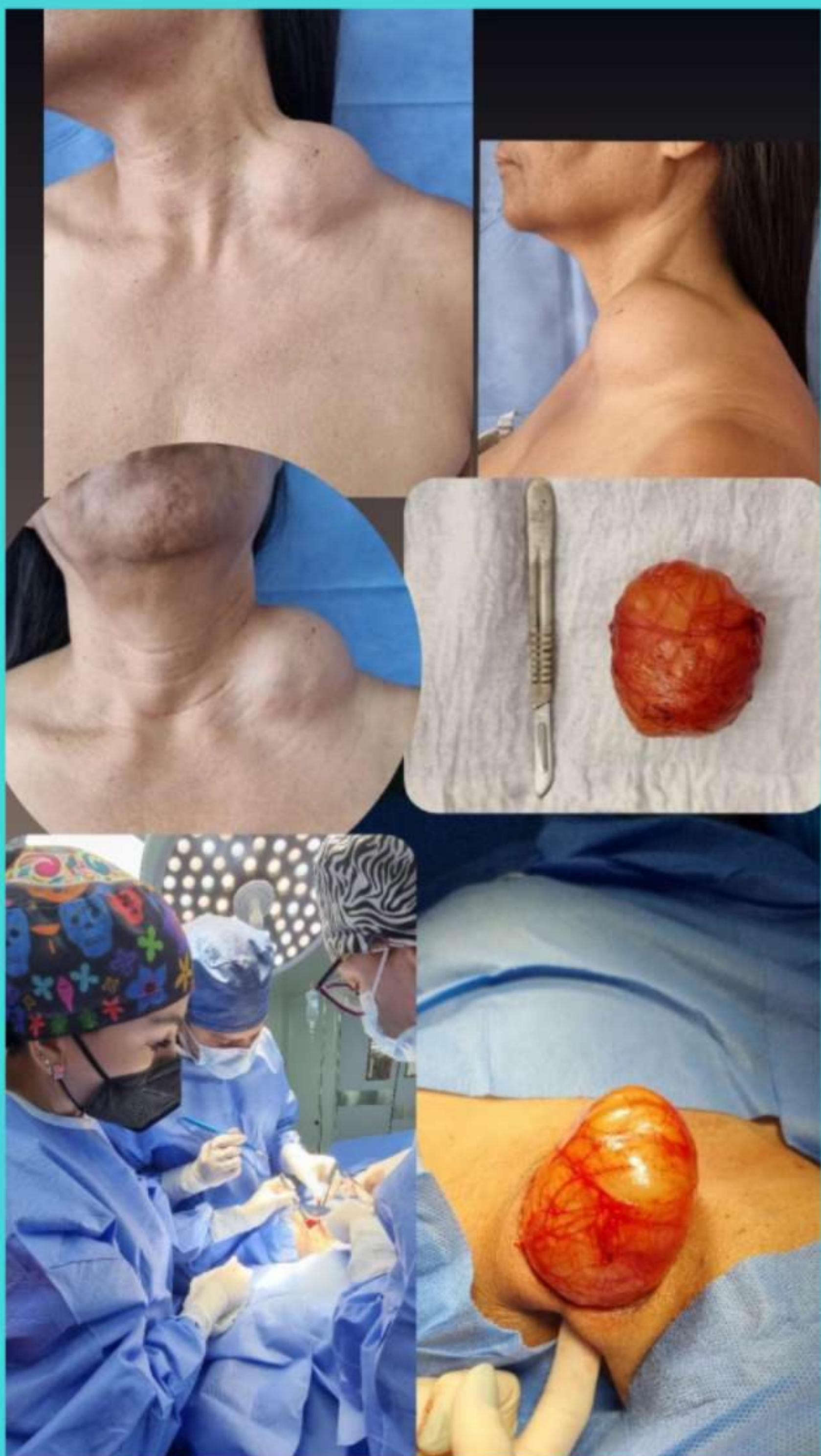

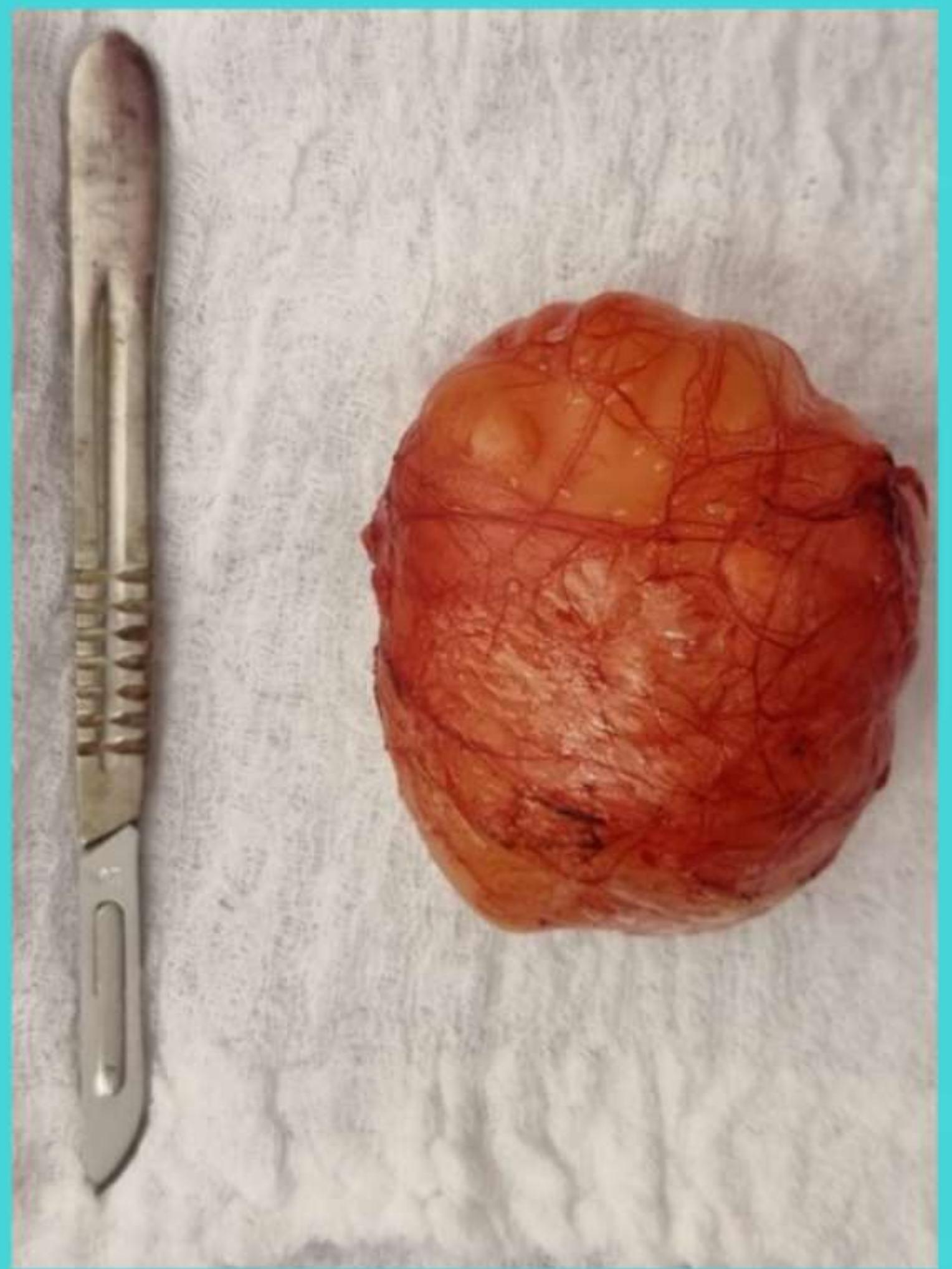

Higroma quístico cervical



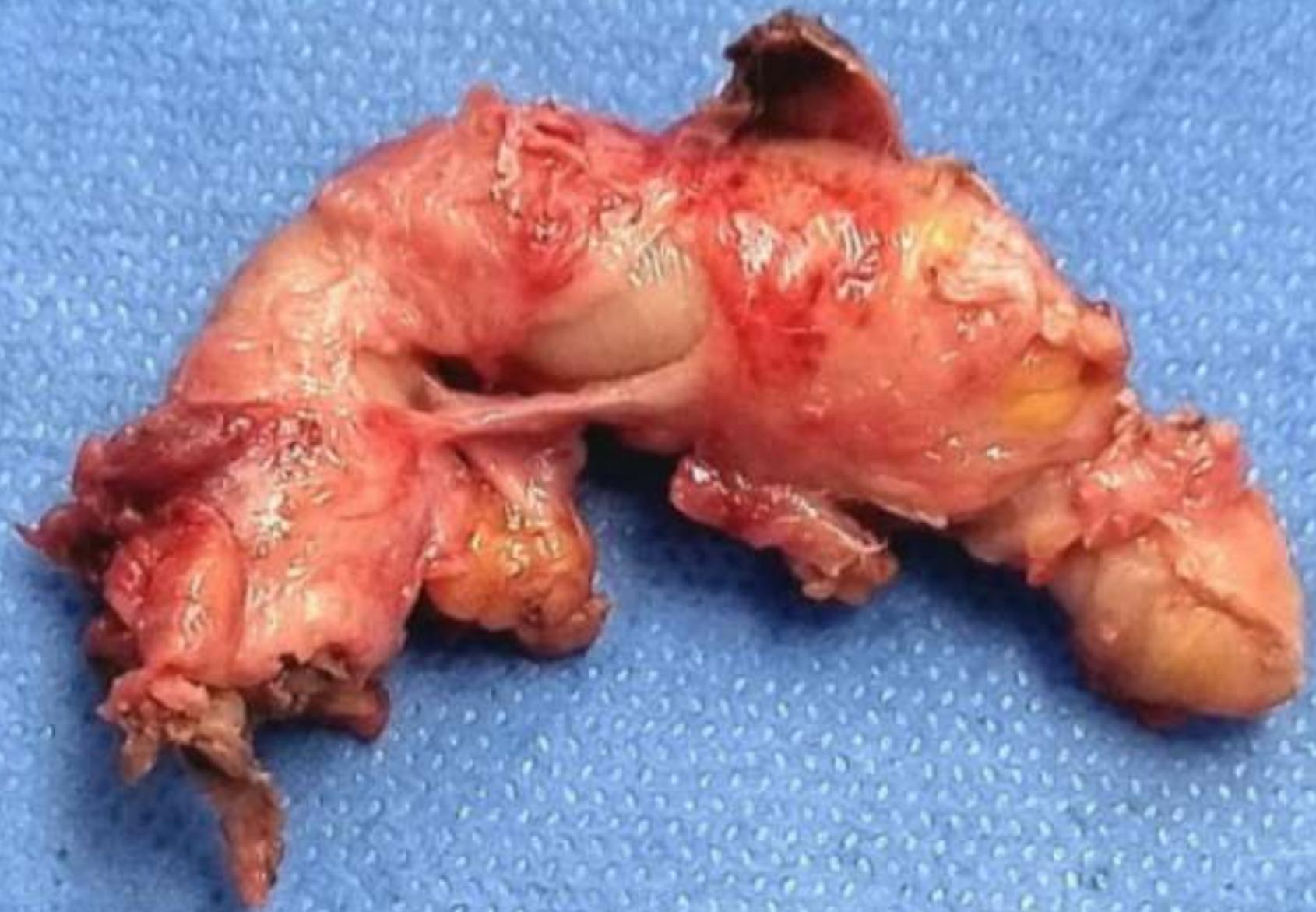

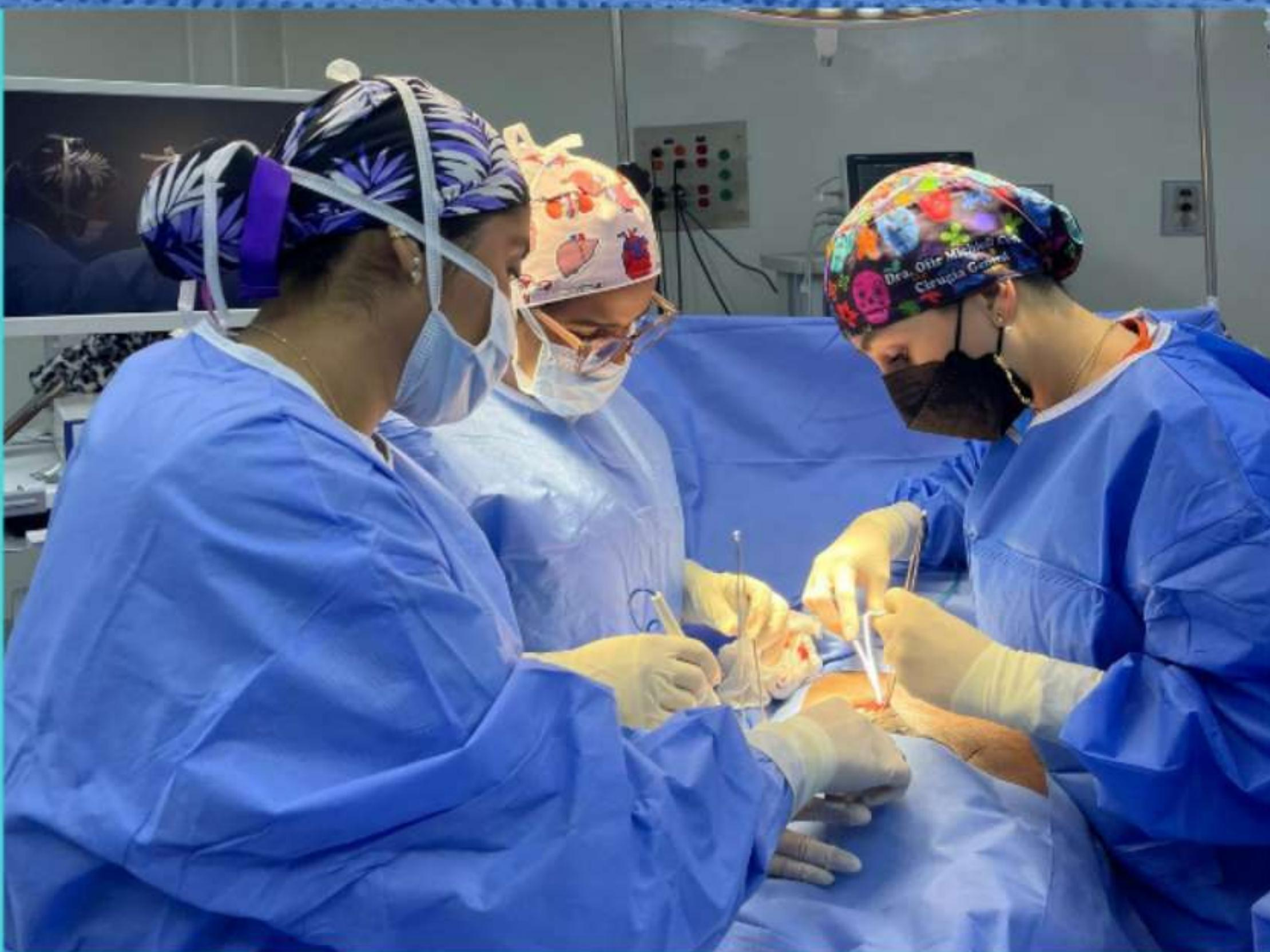

Apendicitis aguda



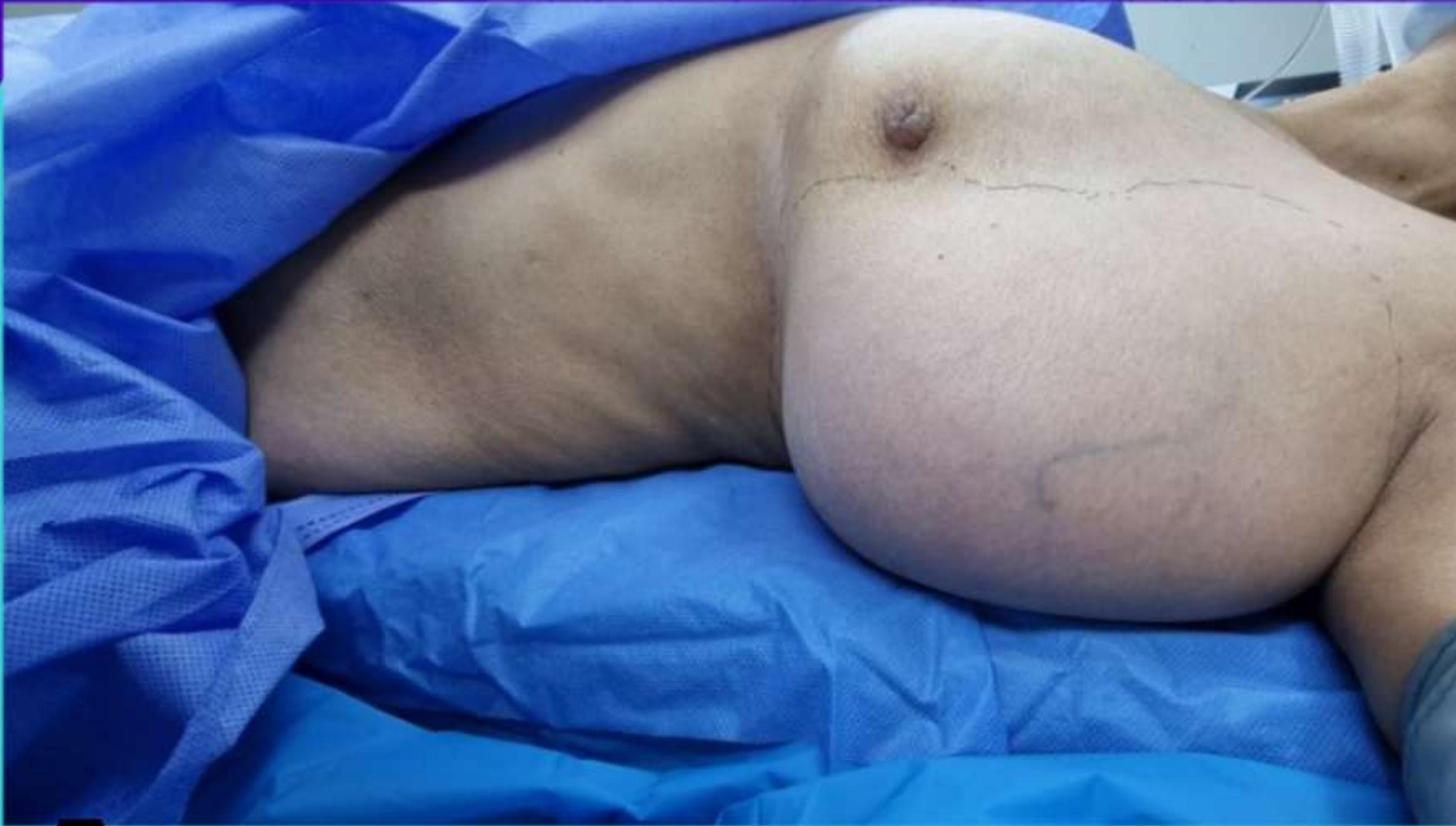

Antes

Después

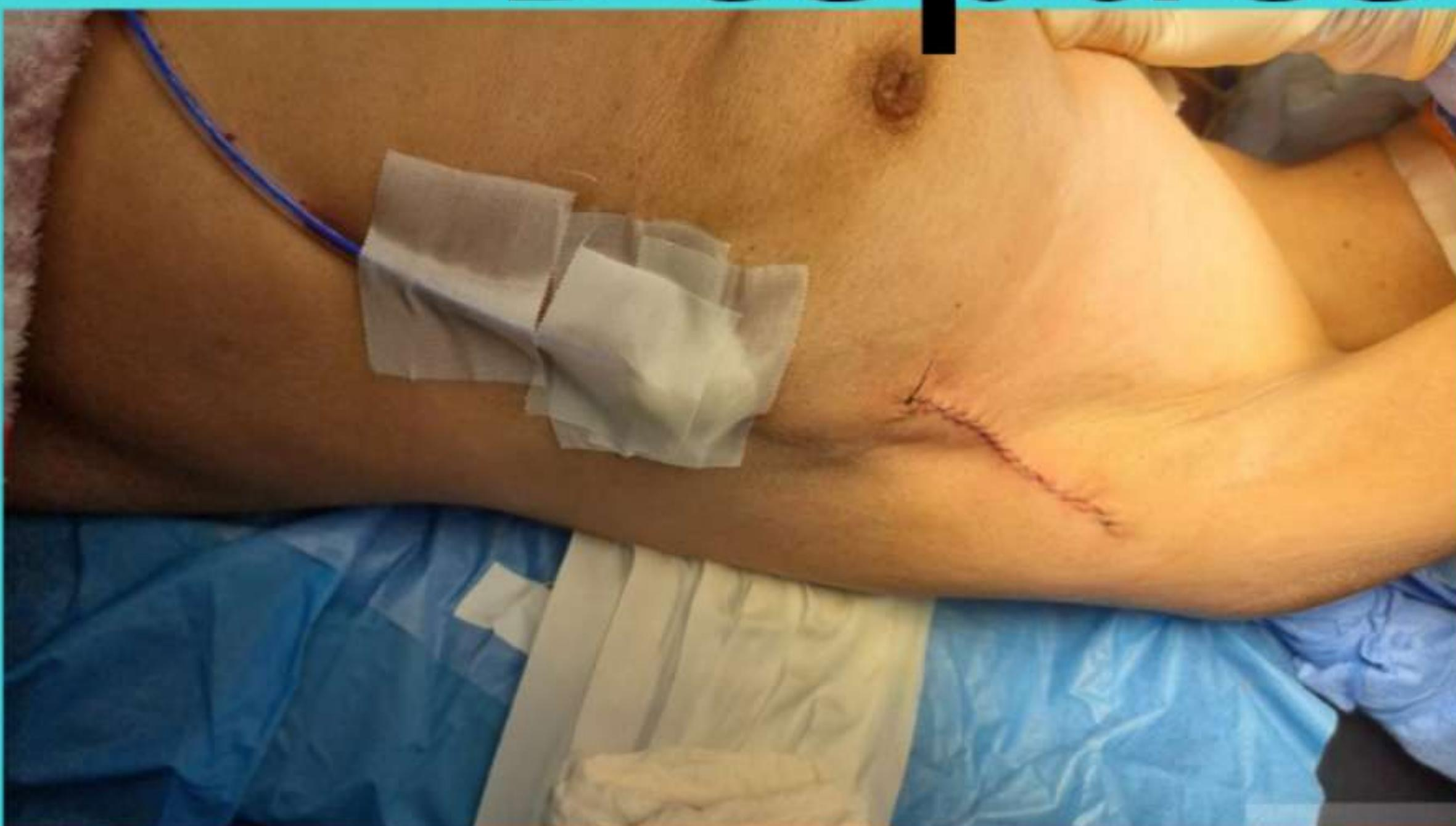

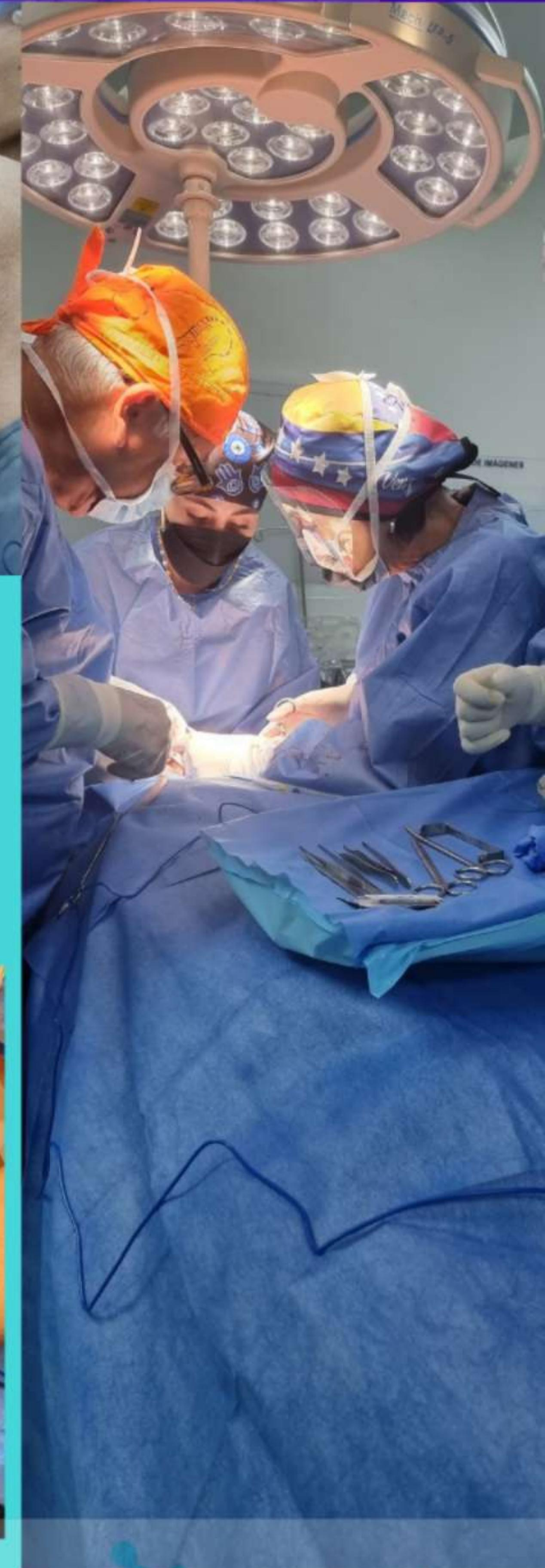

OMC

Dra. Ofir Michieli Cesin
CIRUGÍA GENERAL Y LAPAROSCÓPICA



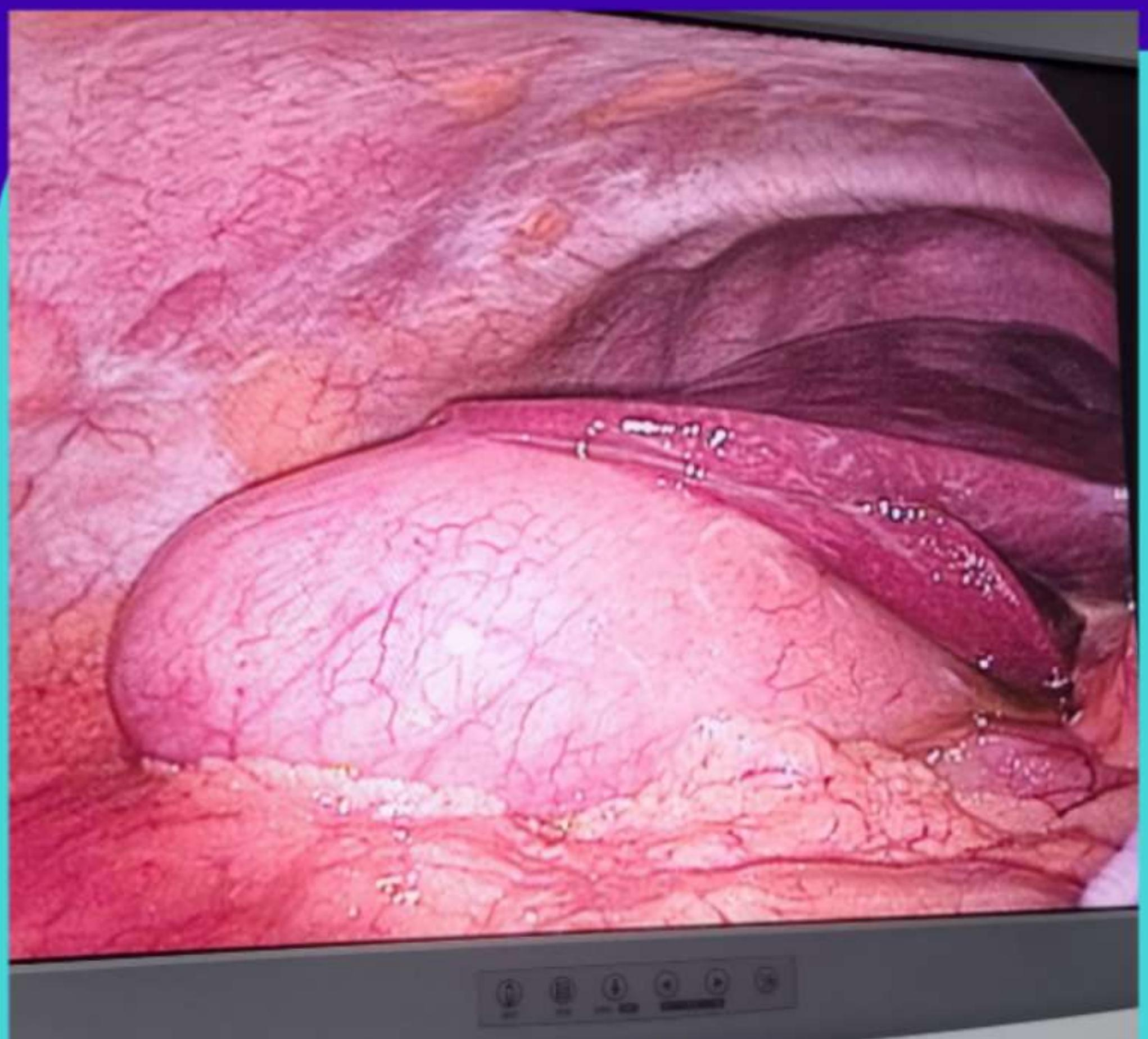

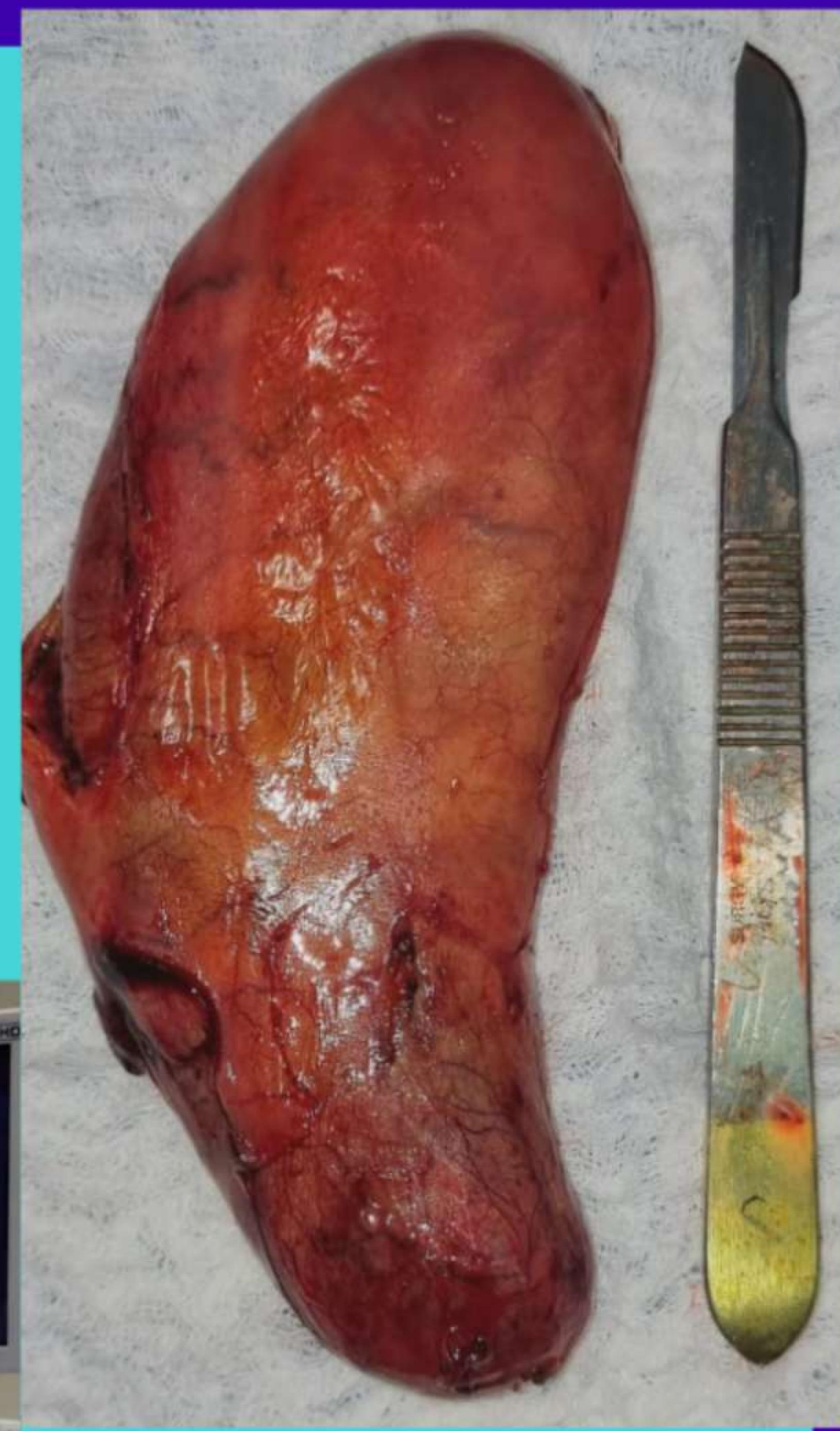

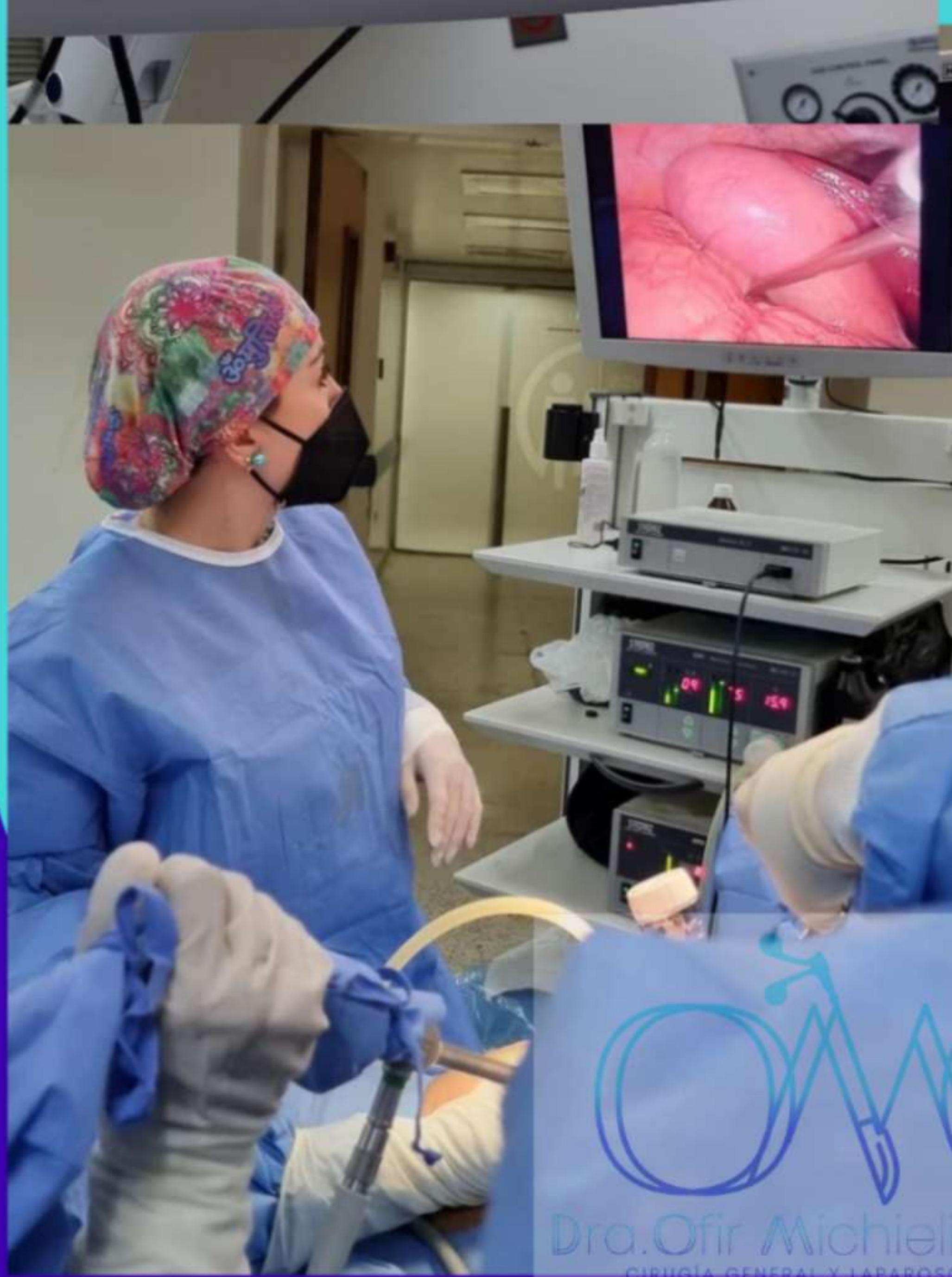

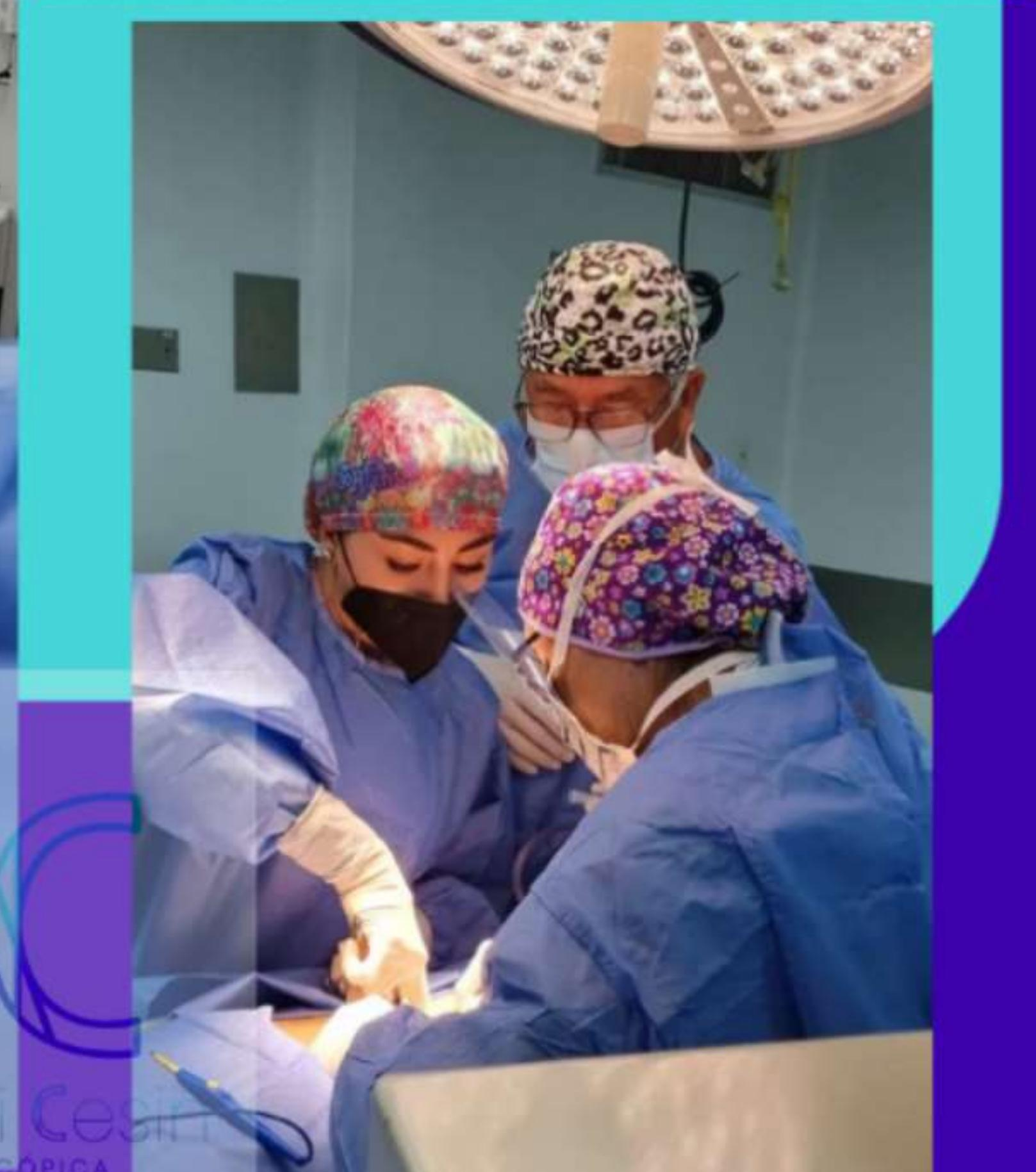

Dra. Ofir Michieli Cesari
CIRUGÍA GENERAL Y LAPAROSCÓPICA

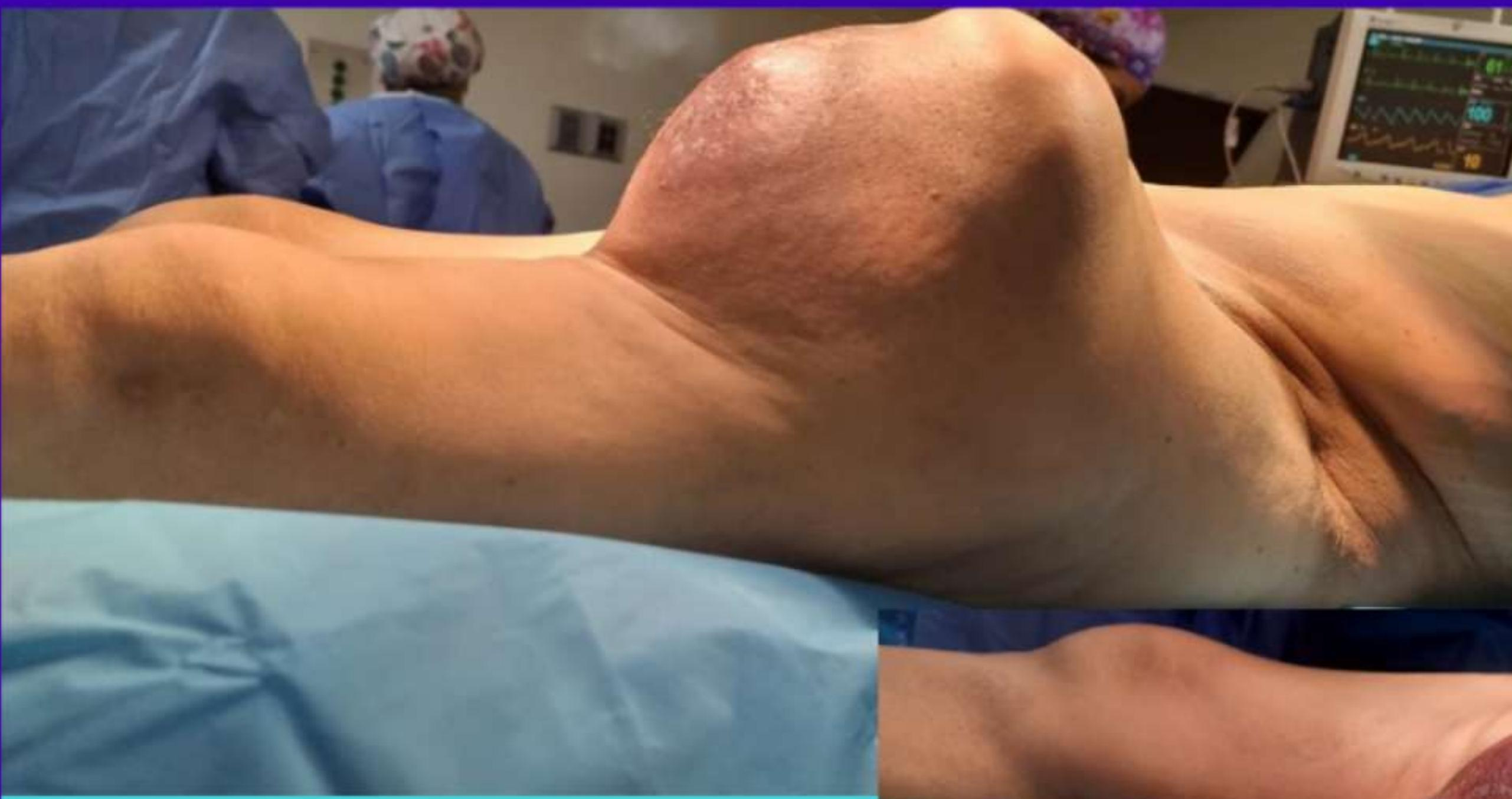

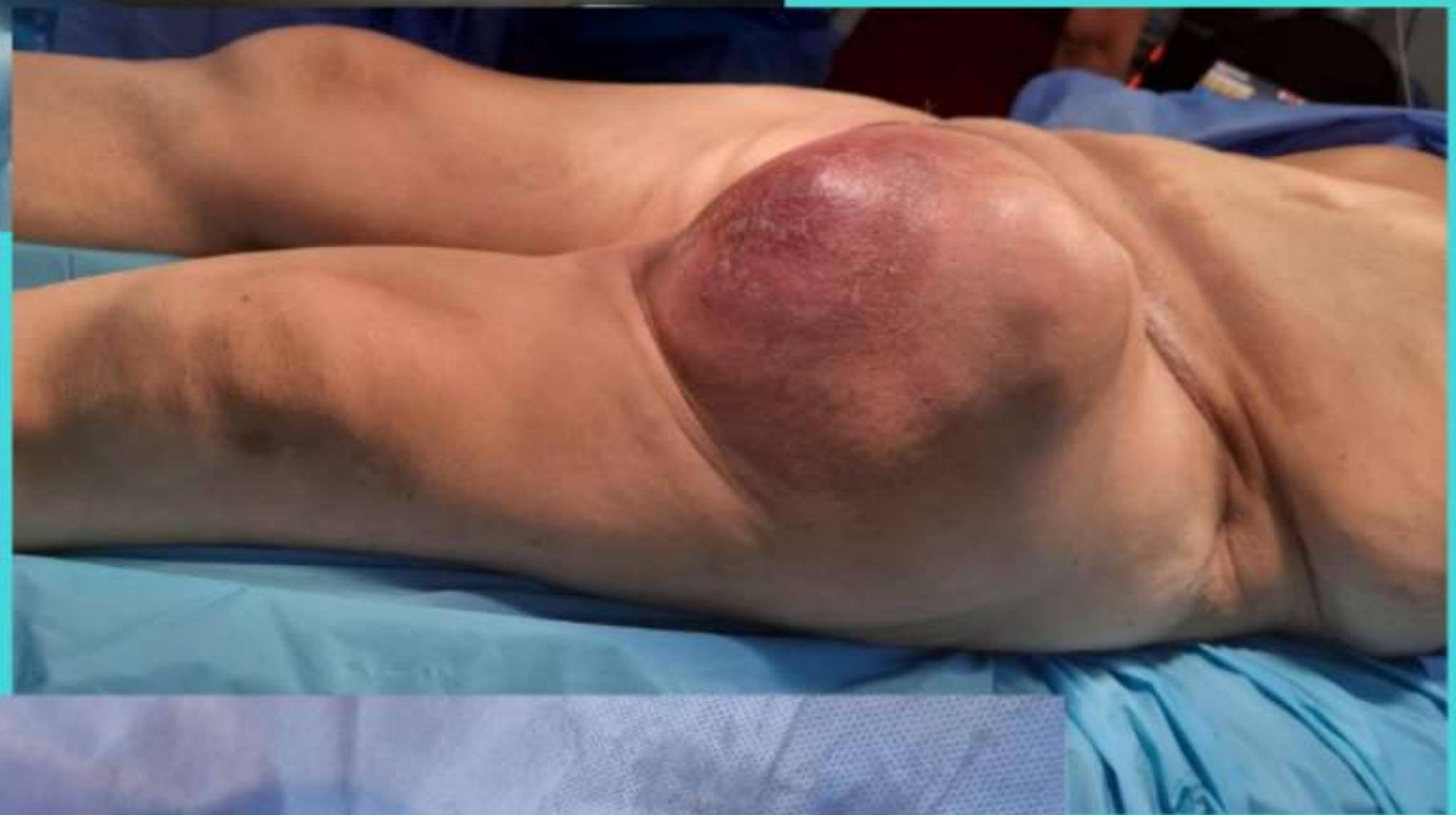

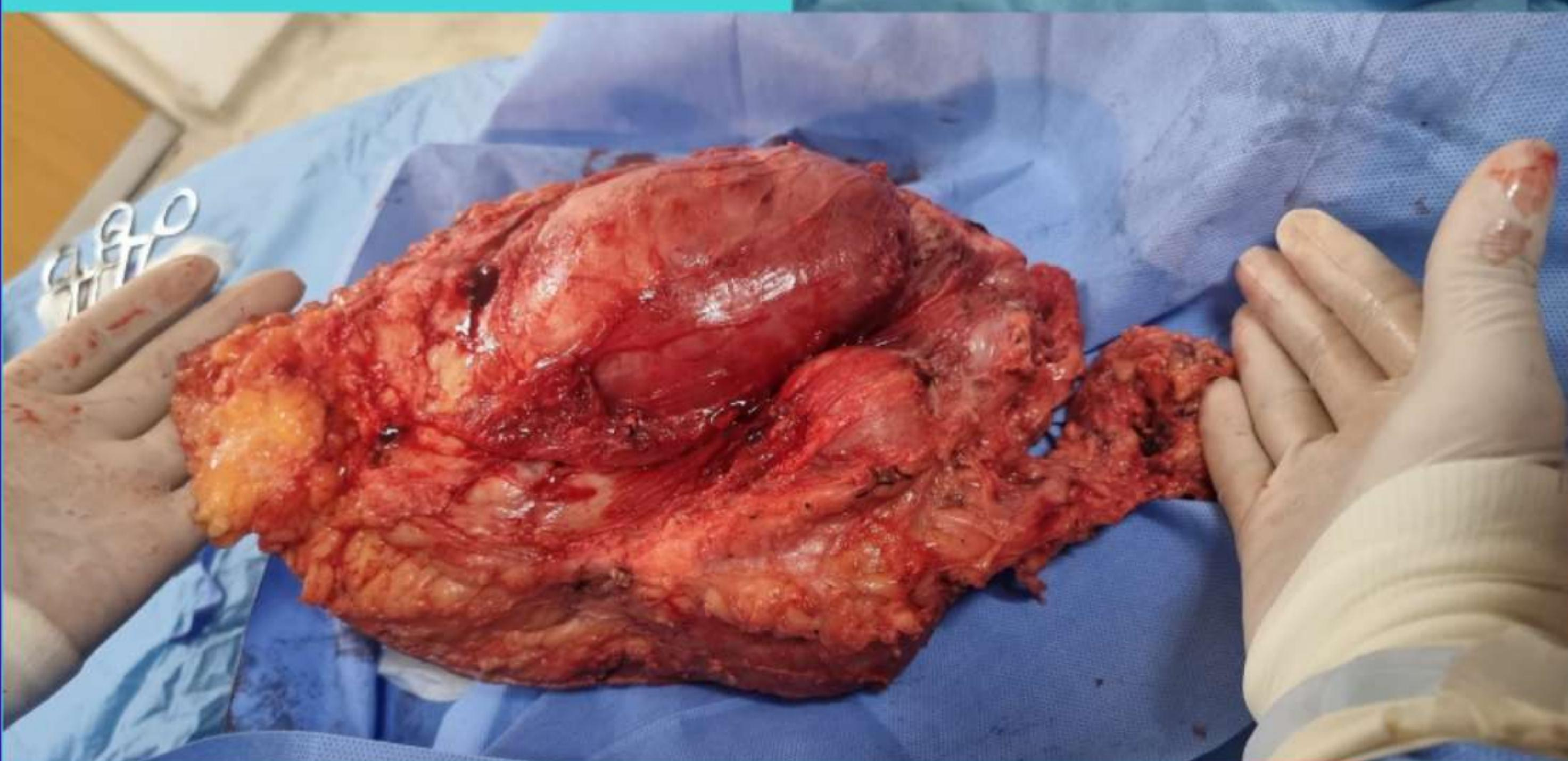

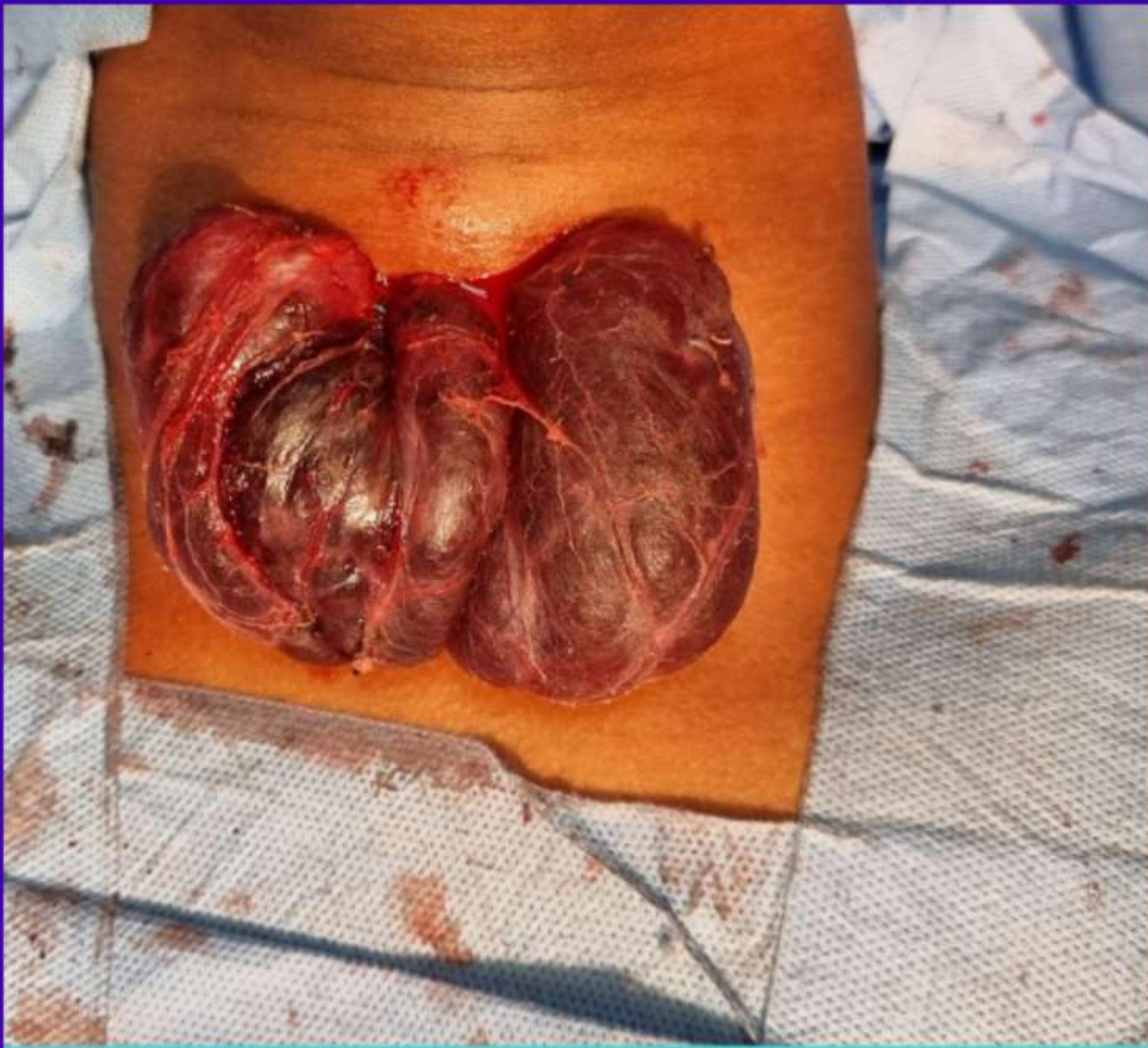

Tiroidectomia Total

Dra. Ofir Michieli Cespedes
CIRUGÍA GENERAL Y LAPAROSCÓPICA



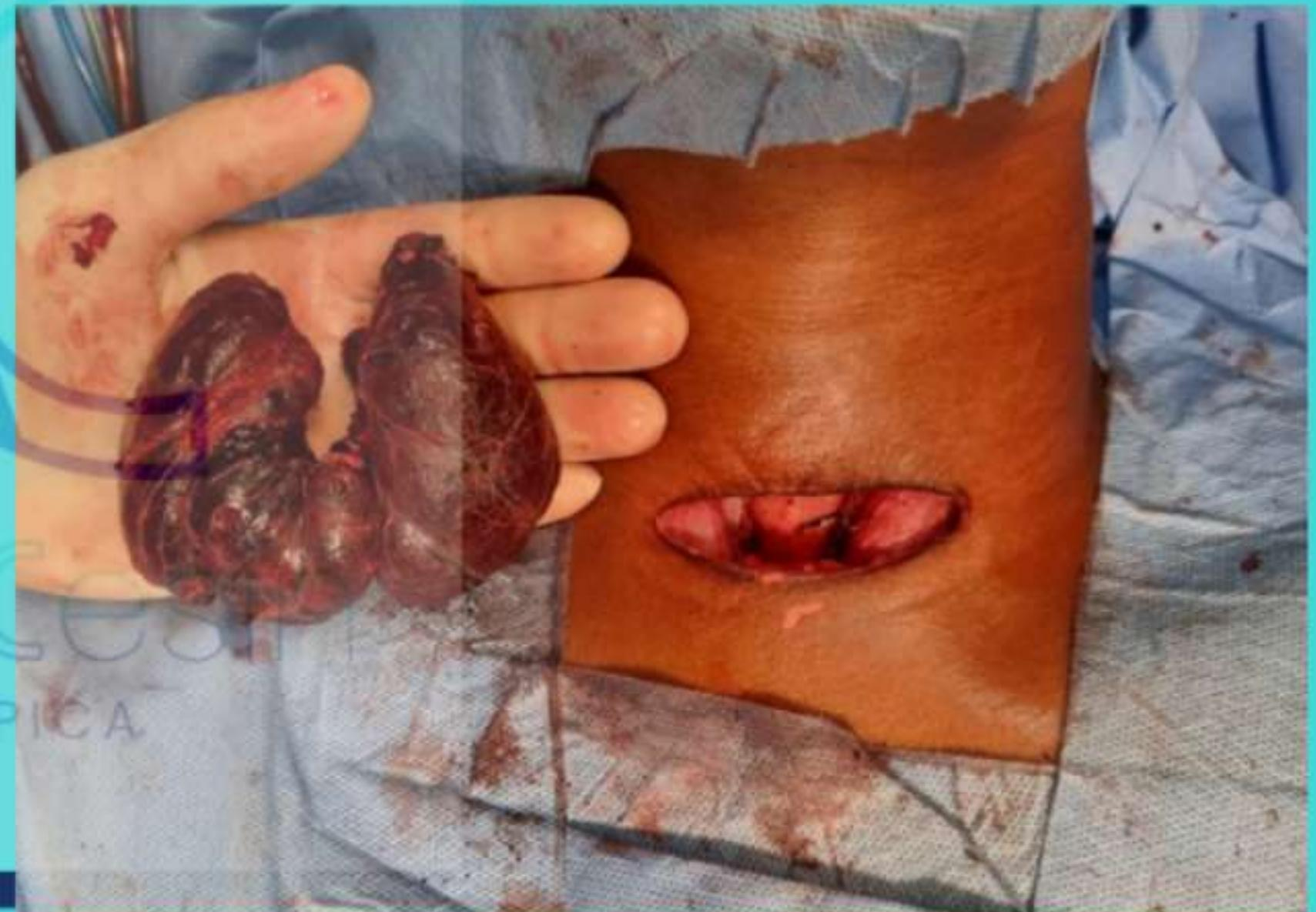

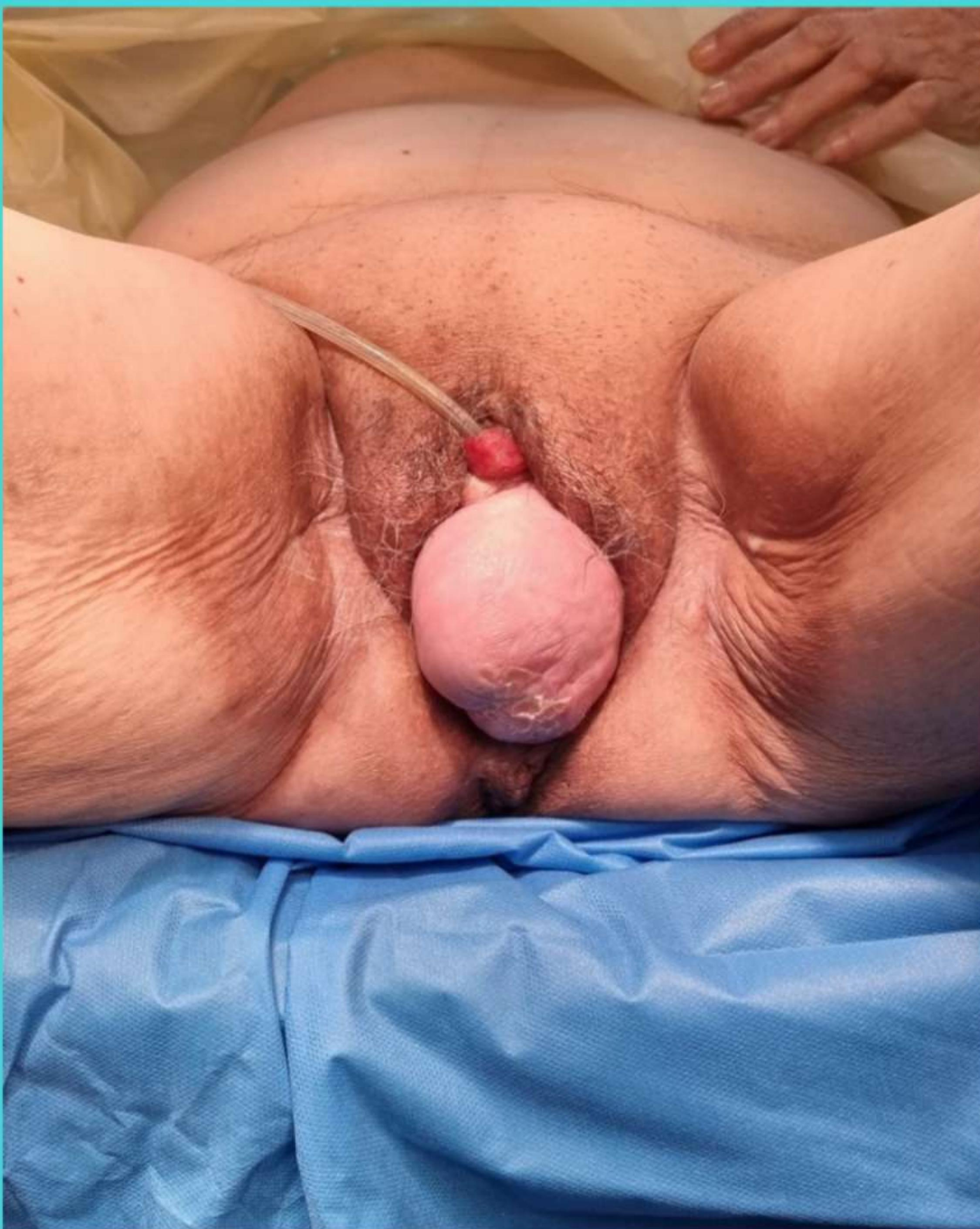

**Prolapso vaginal
grado IV**

O'MC
Dra. Ofir Michieli Cesin
CIRUGÍA GENERAL Y LAPAROSCÓPICA

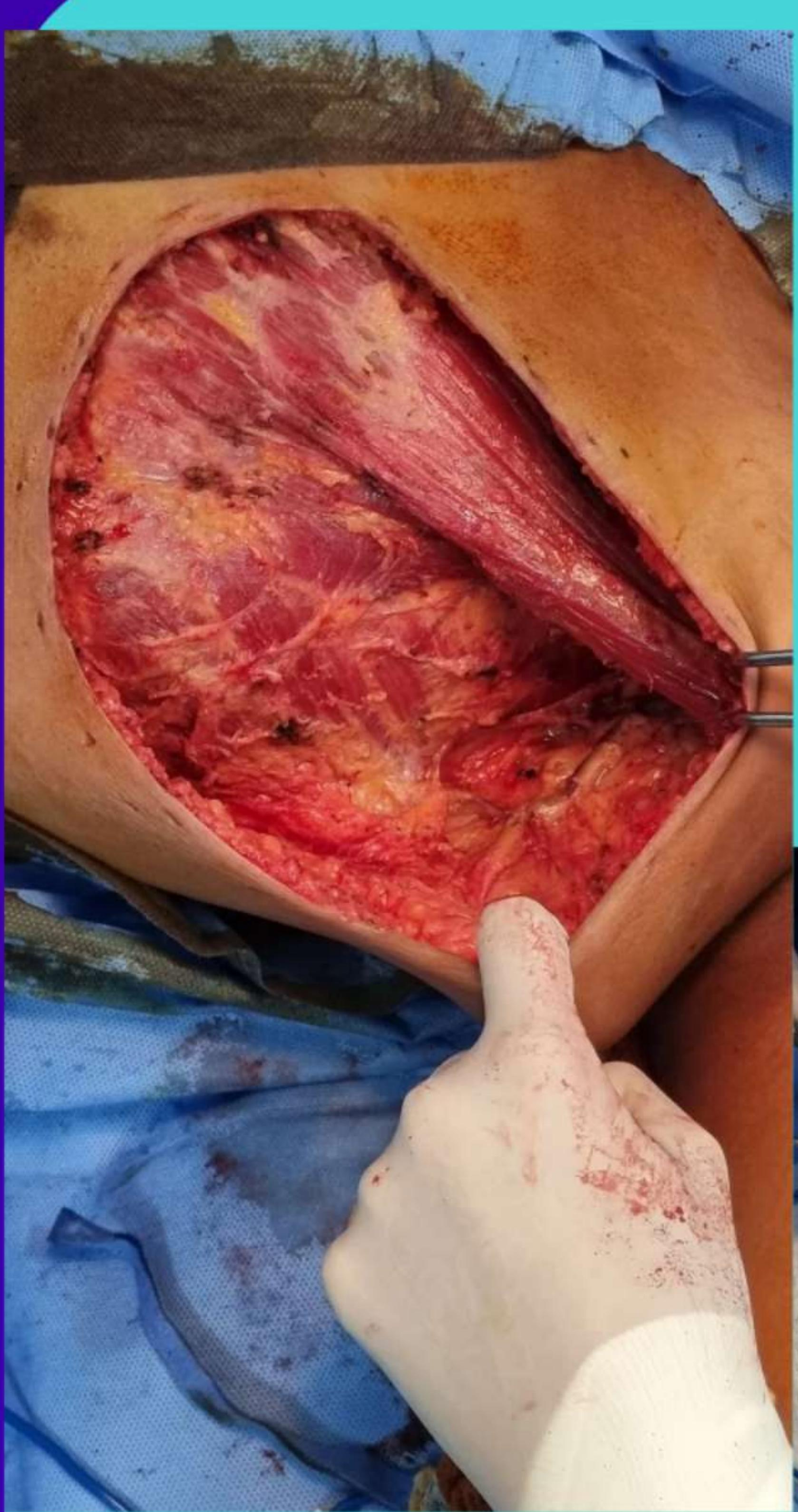

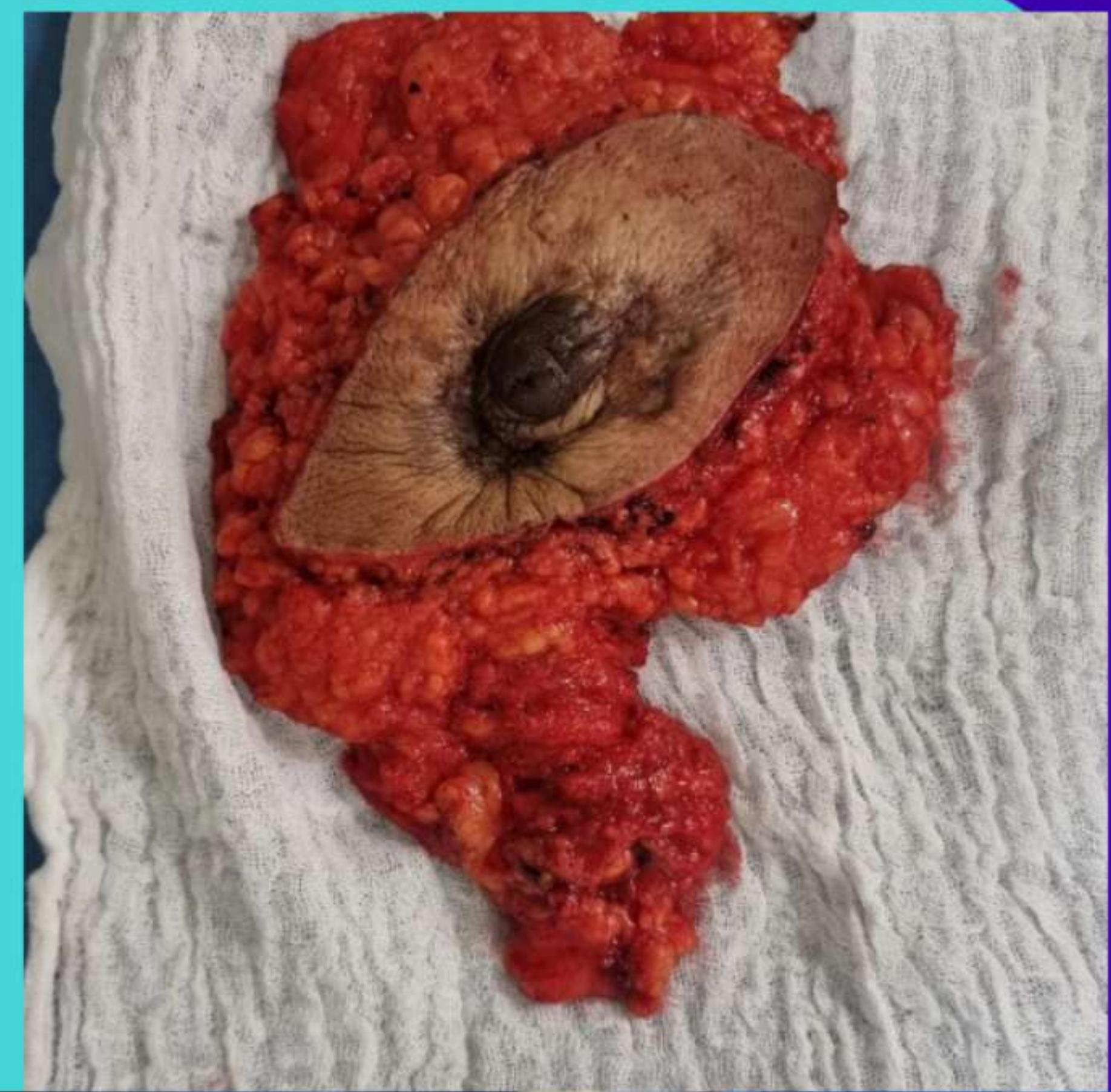

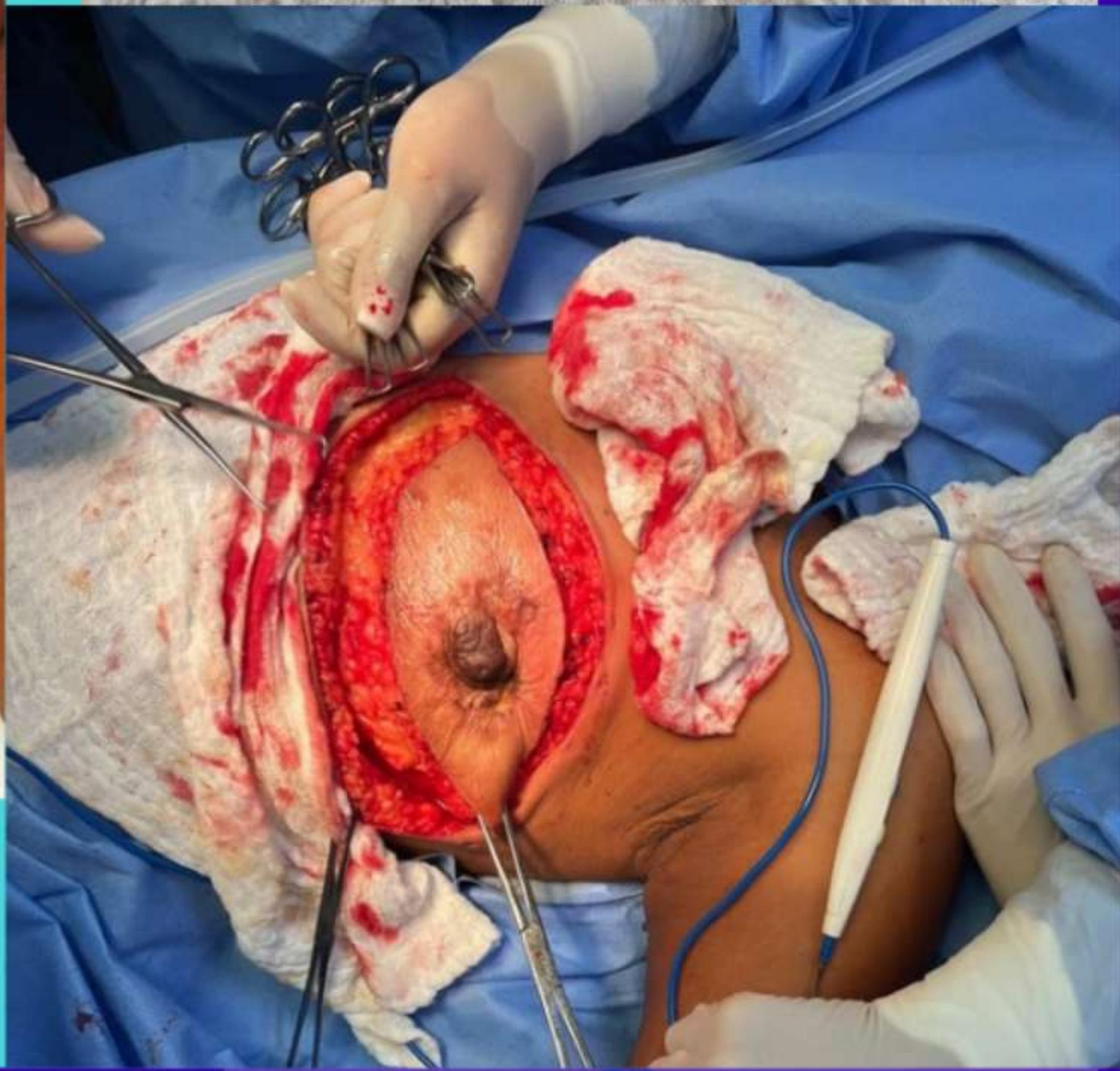

Mastectomía Radical



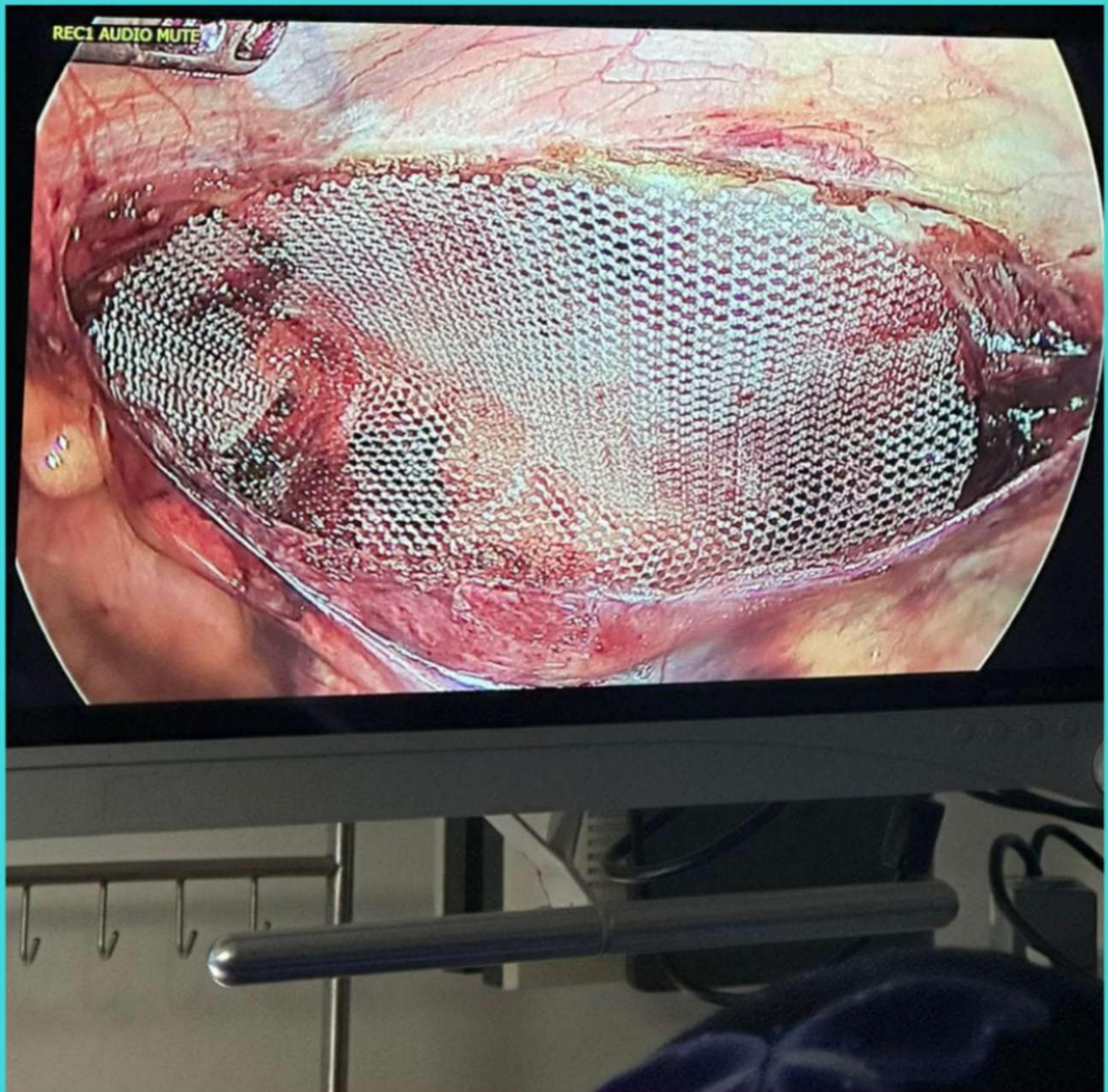

**Colocación de material
protésico en hernia inguinal
por laparoscopia**

OAC
Dra. Ofir Michieli Cesin
CIRUGÍA GENERAL Y LAPAROSCÓPICA



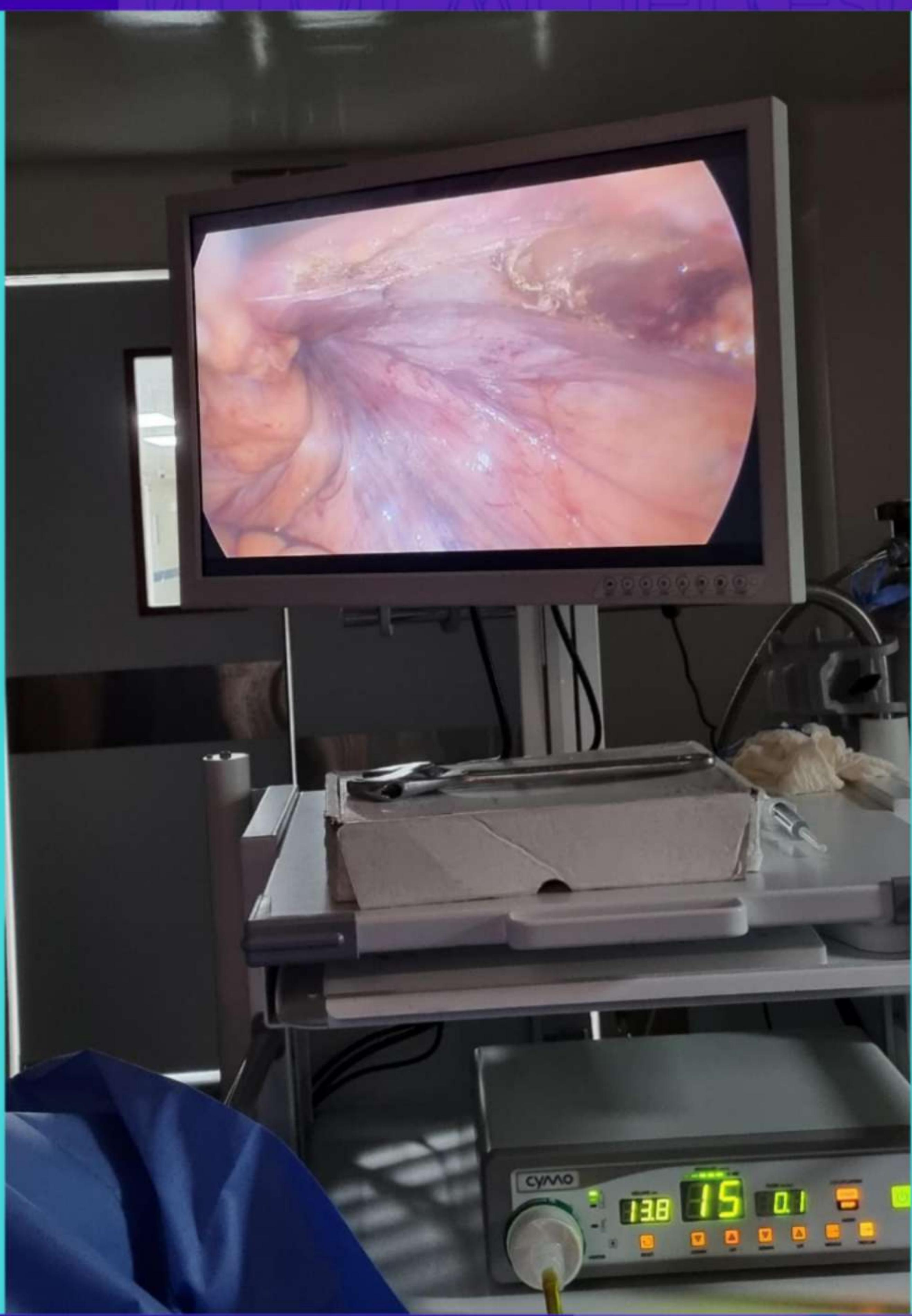

**Defecto herniarío
visto por laparoscopia**

O'MC
Dra. Ofir Michieli Cesin
CIRUGÍA GENERAL Y LAPAROSCÓPICA



Dra. Ofir Michieli Cesin
CIRUGÍA GENERAL Y LAPAROSCÓPICA